



MP Debray

Homme, 18 ans

Janvier : douleur thoracique

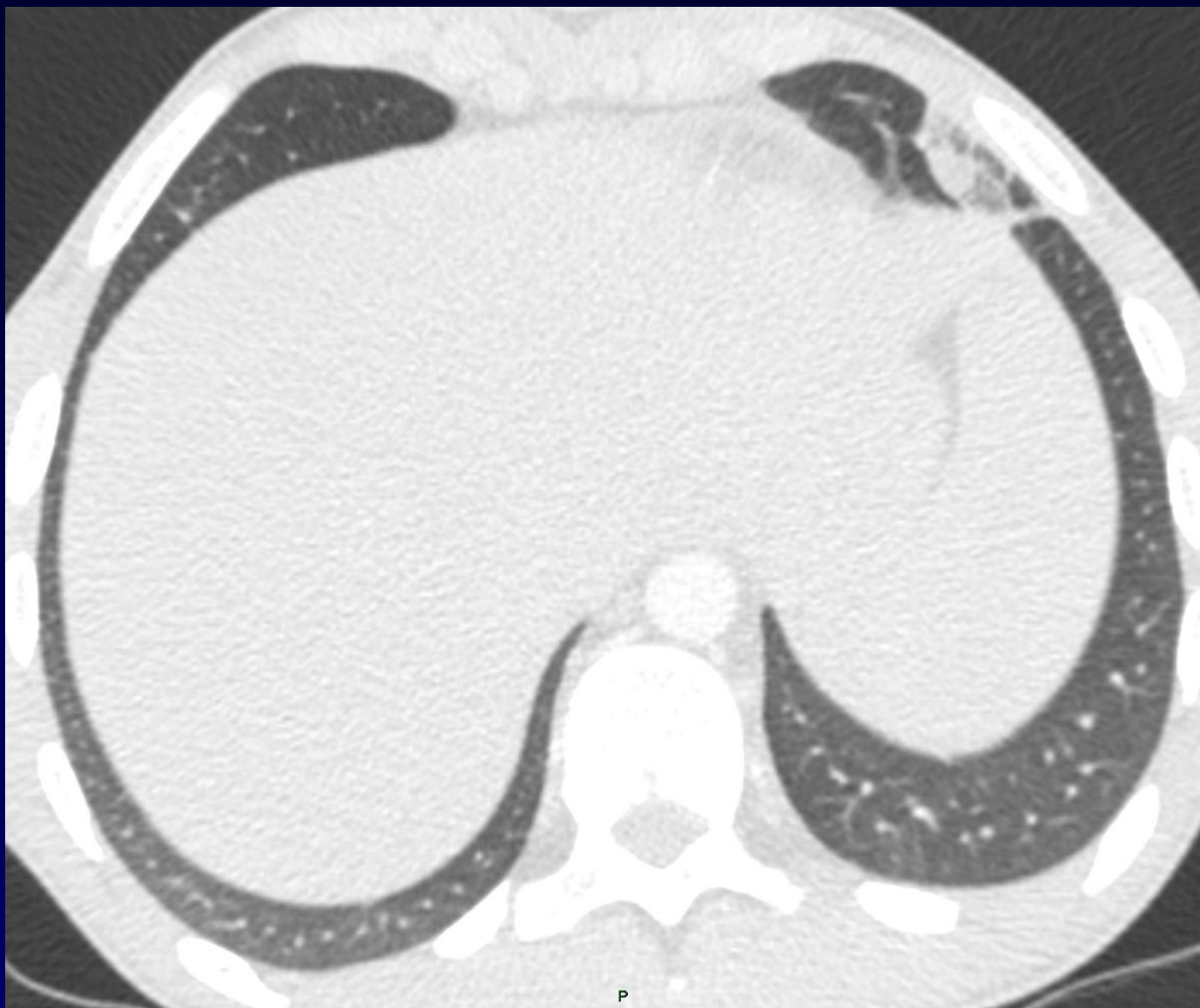

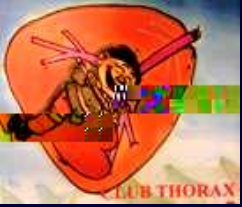

Avril : dyspnée d'aggravation rapide

hémoptysies de faible abondance

Antibiothérapie pour foyer basithoracique gauche
sur la radiographie



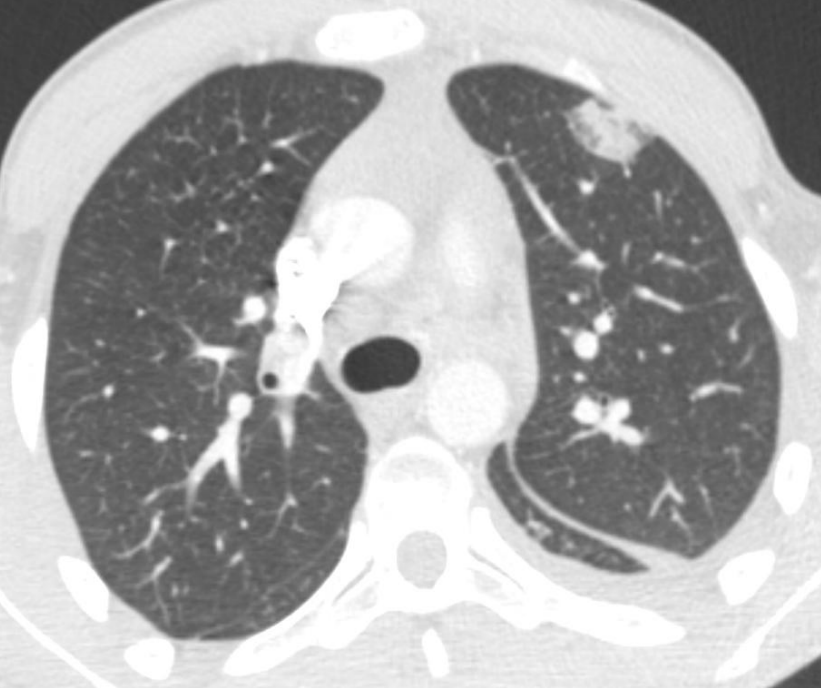

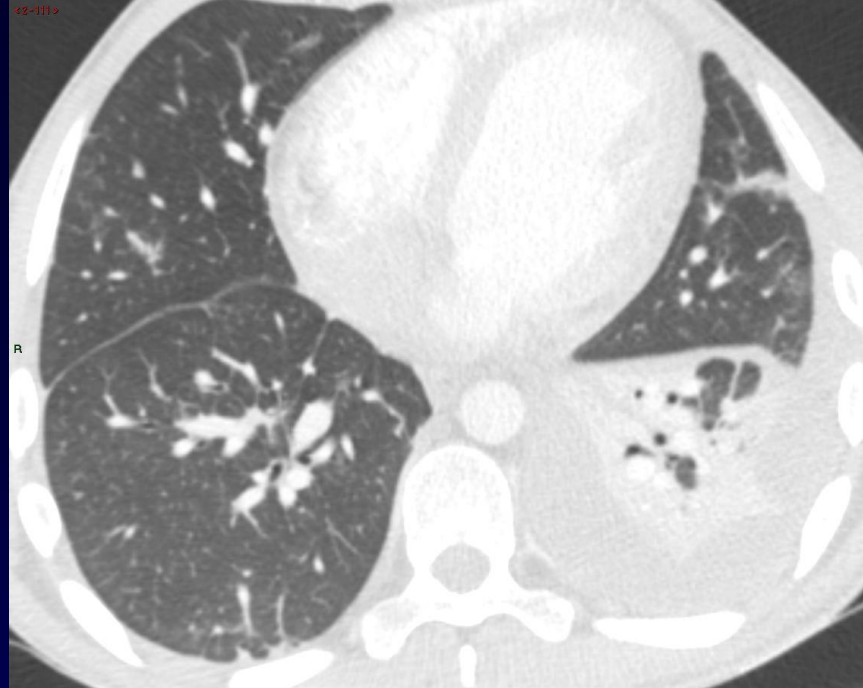

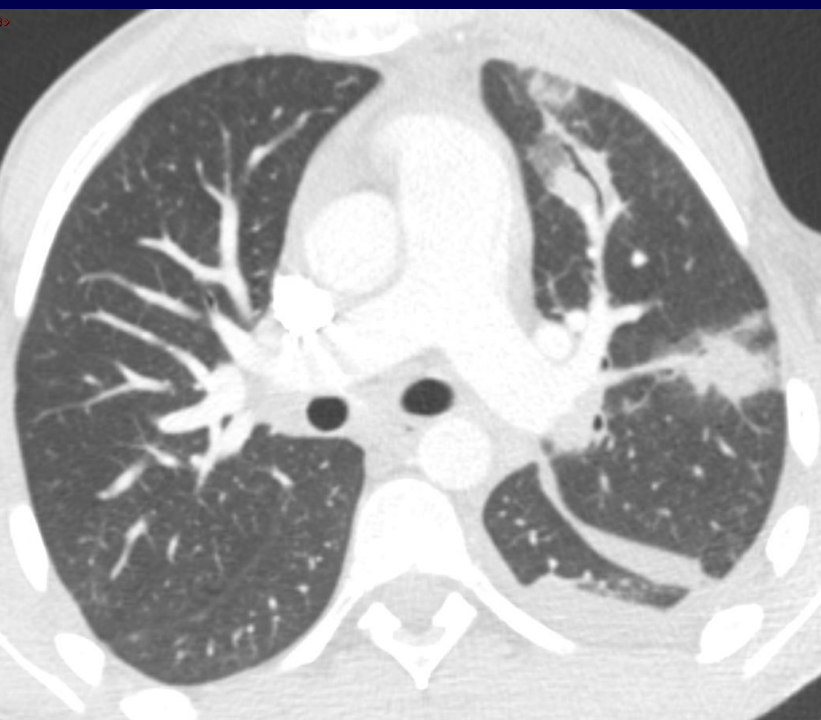

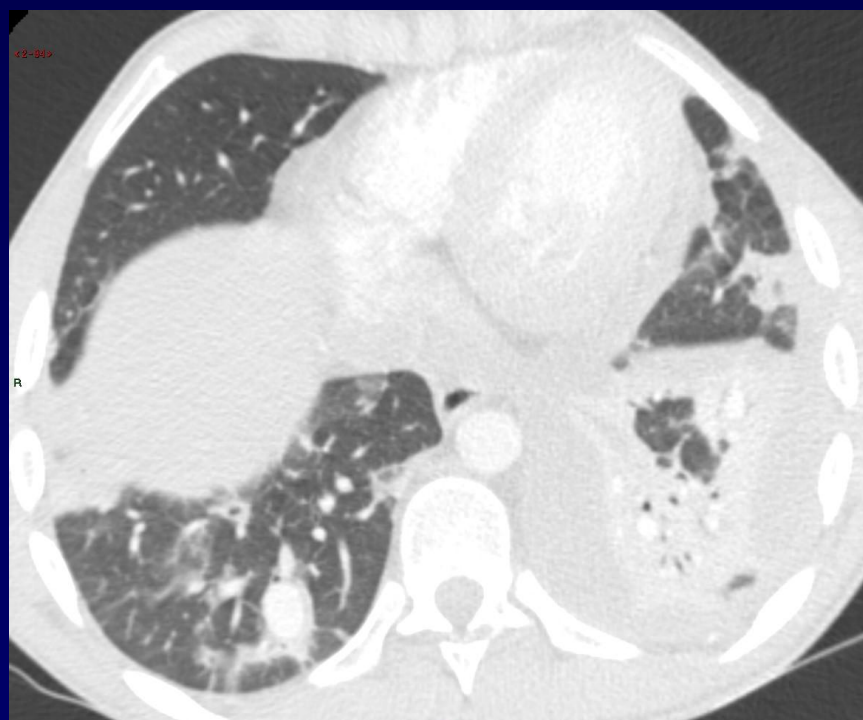

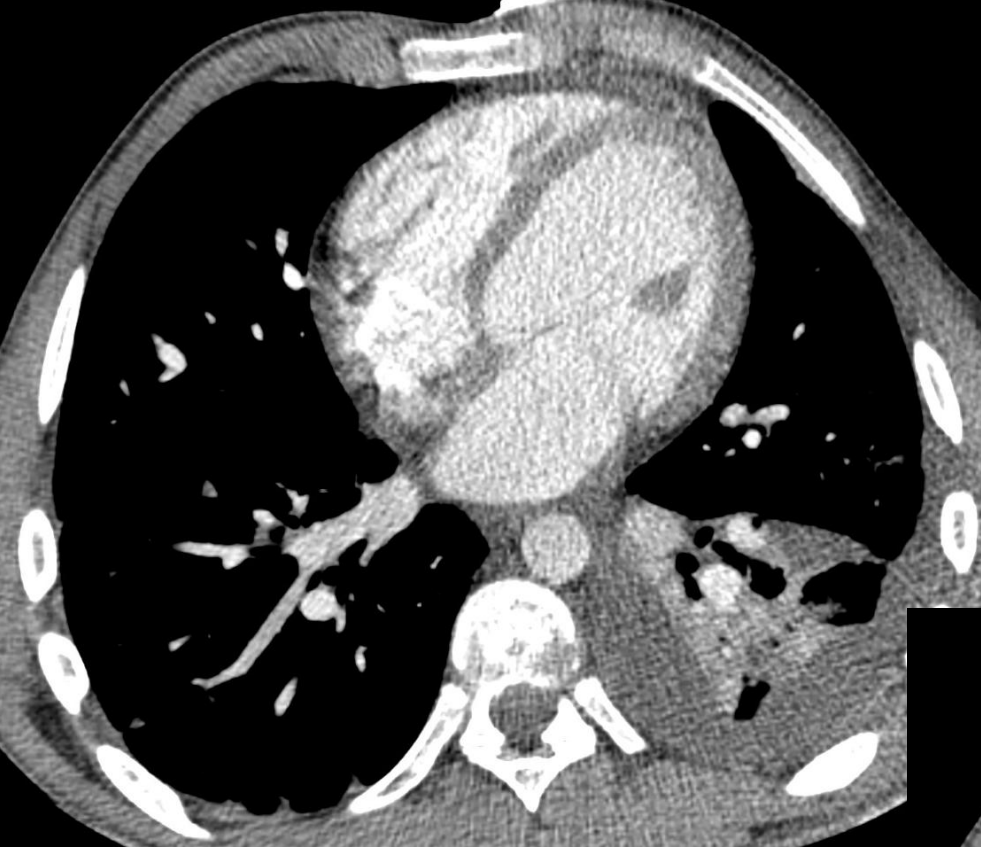

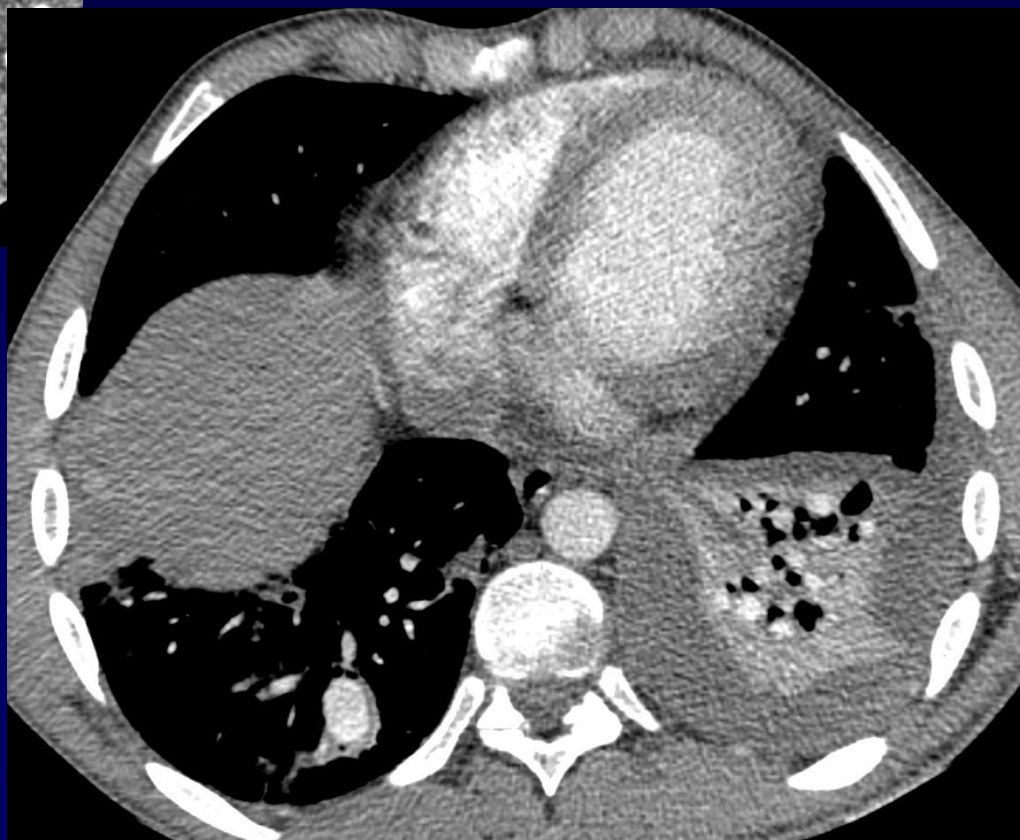

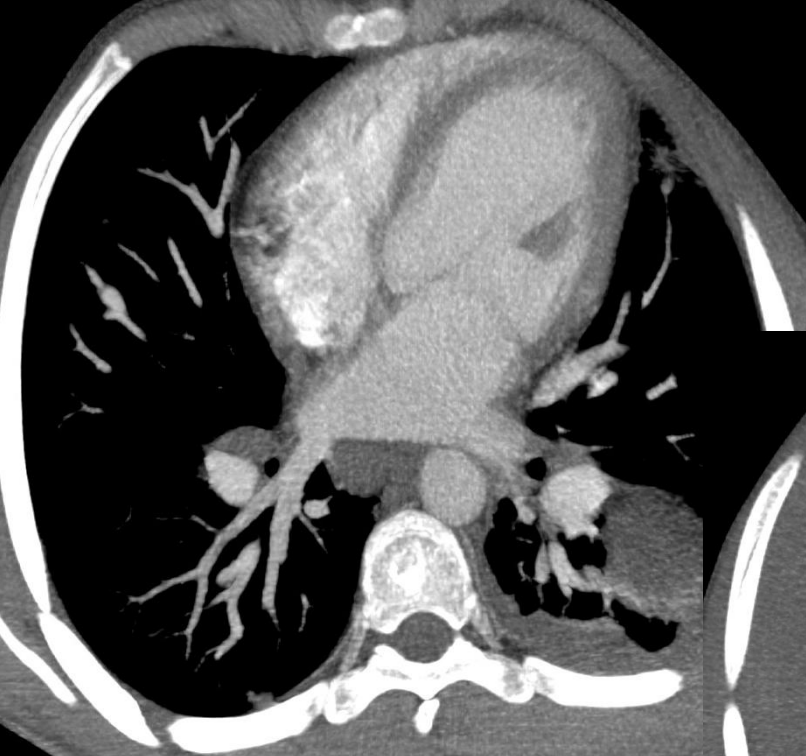

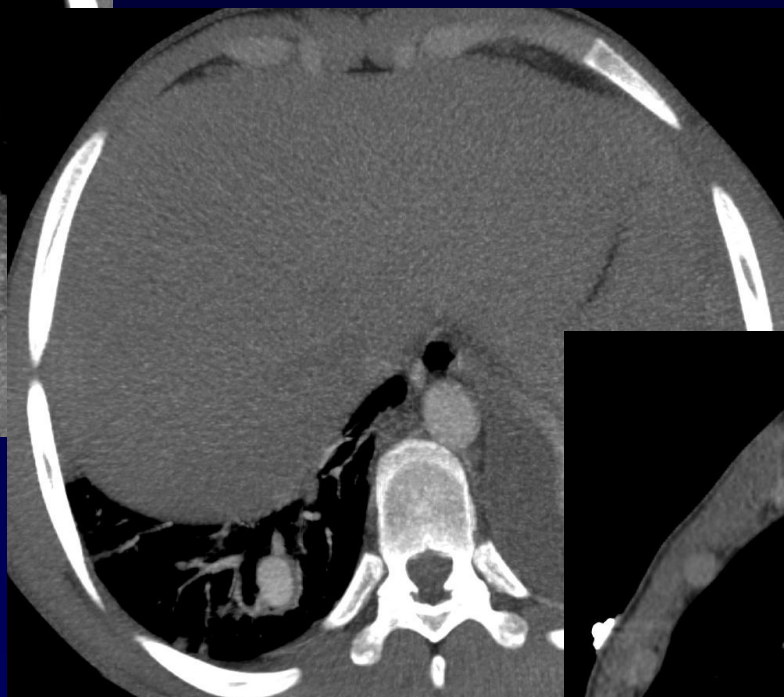

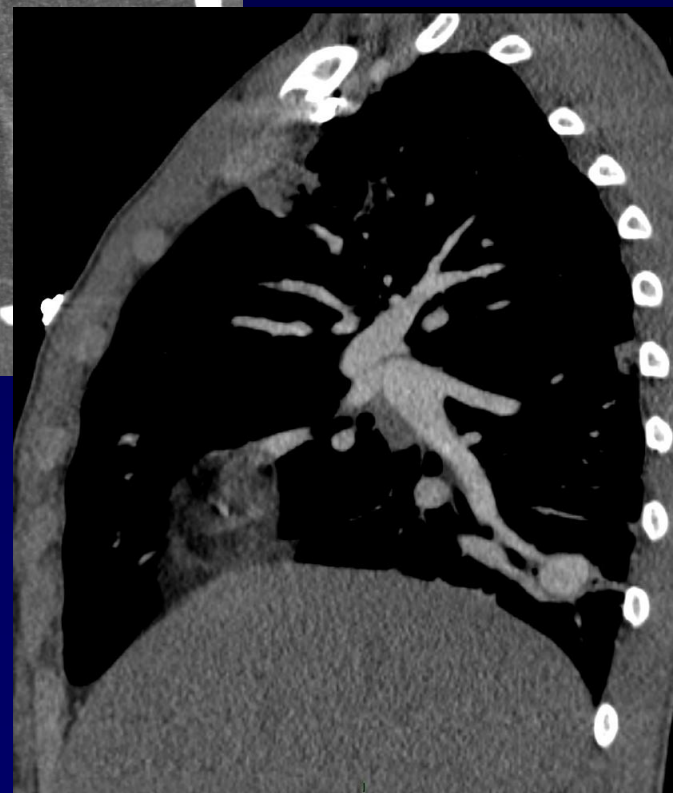



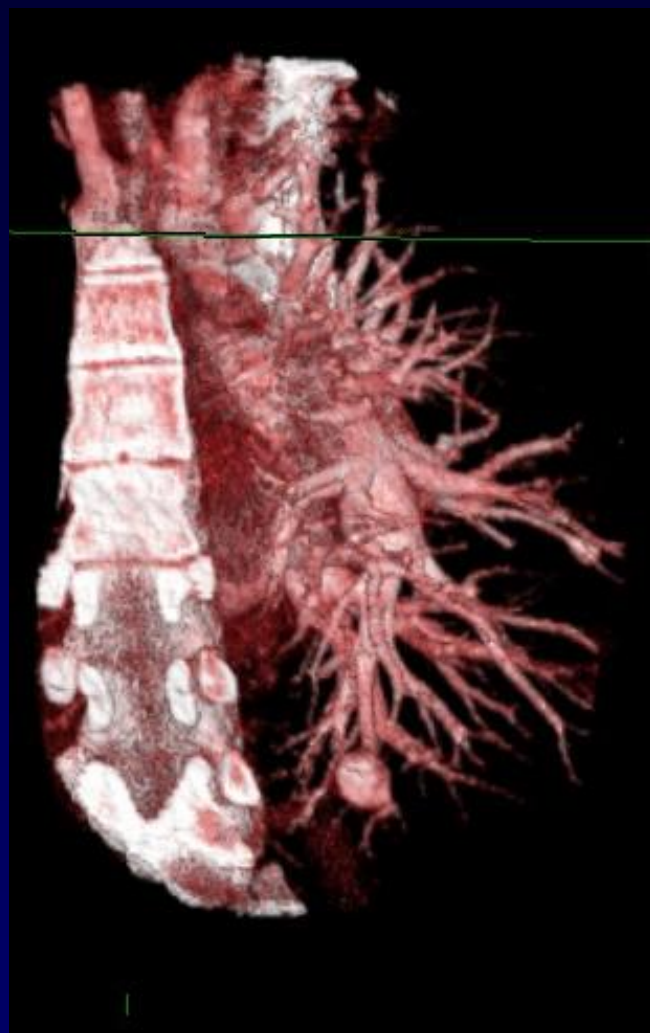

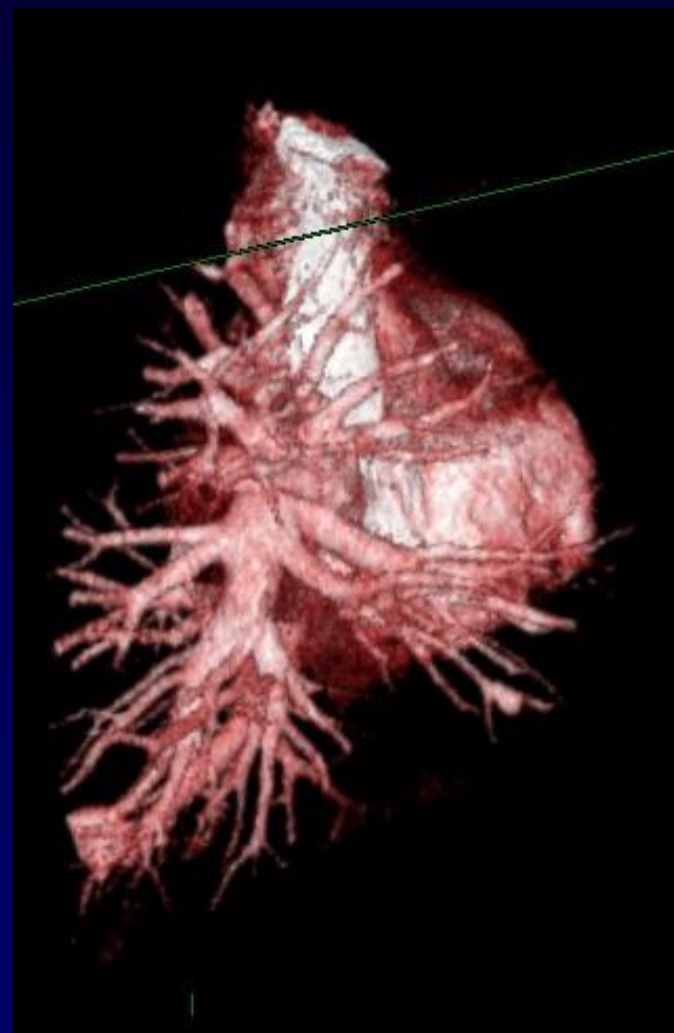

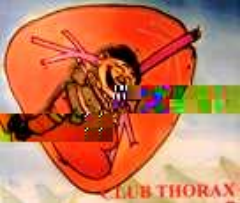

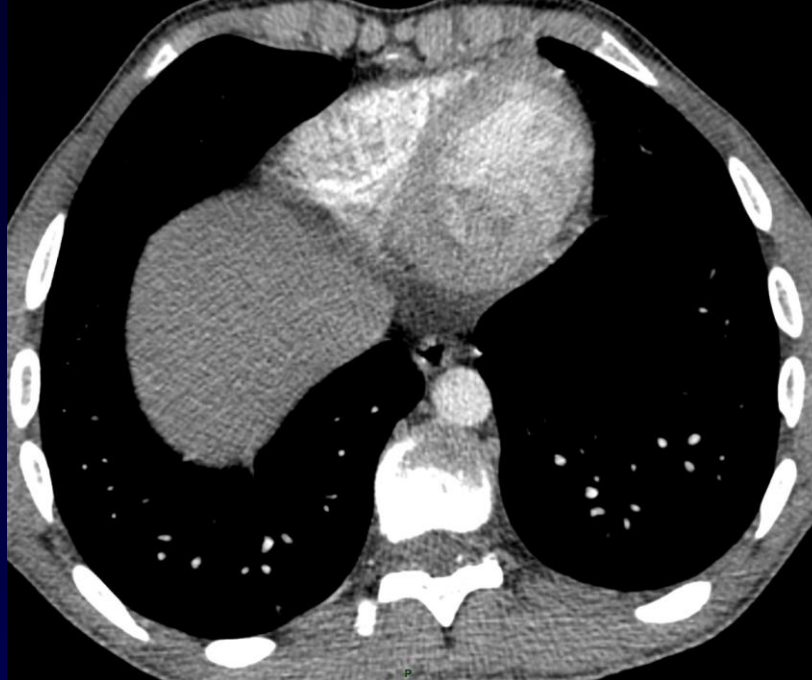

janvier



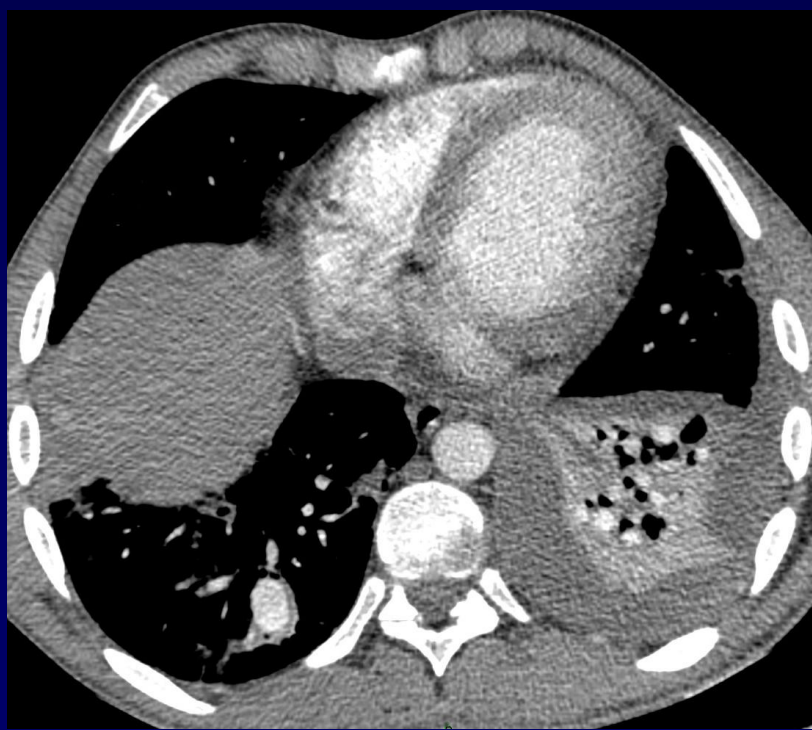

mai



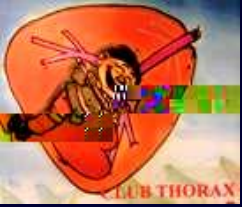

Hémocultures

positives à Streptocoque

Echographie cardiaque

endocardite tricuspide sur lésion de jet de
communication interventriculaire

LBA

nombreux sidérophages, pas de germe



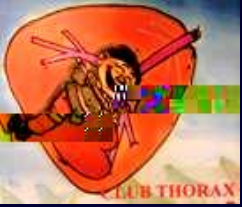

Communication interventriculaire connue depuis
l'enfance, non opérée

Soins dentaires en décembre sans antibioprophylaxie



Diagnostic ?



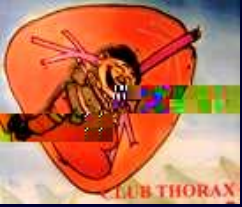

Diagnostic

Anévrysmes artériels pulmonaires compliquant une endocardite tricuspide

Antibiothérapie prolongée